

COVID-19: caso 109

Giancarlo GISMONDO VELARDI, Letterio MILITANO, Giuseppe E. GRECO, Ilaria V. TRECROCI, Matilde LICO, Giuseppe CASUSCELLI, Antonino BOVA, Vincenzo FIORILLO, Sandro BALDARI

Dipartimento dei Servizi Sanitari – U.O. Radiologia – ASP Vibo Valentia

Maschio, 47 anni. Anamnesi patologica remota muta.

Il paziente giunge tramite 118 il 29/3 in PS da Fabrizia (“zona rossa” della provincia di Vibo Valentia), per insorgenza di tosse stizzosa. Anamnesi patologica prossima positiva per contatto con paziente Covid-19: il fratello, infatti, è il paziente già esposto nel caso n. 100.

Gli esami di laboratorio documentano solo incremento dei valori di fibronogeno (511 mg/dl) e della VES (23 mm/h).

Saturazione di ossigeno 95%. Emogasanalisi nei limiti della norma.

L'esame TC

47 ANNO
M

29/03/2020 15:34:44
9801763

LOC: -184
THK: 1,25
FFS

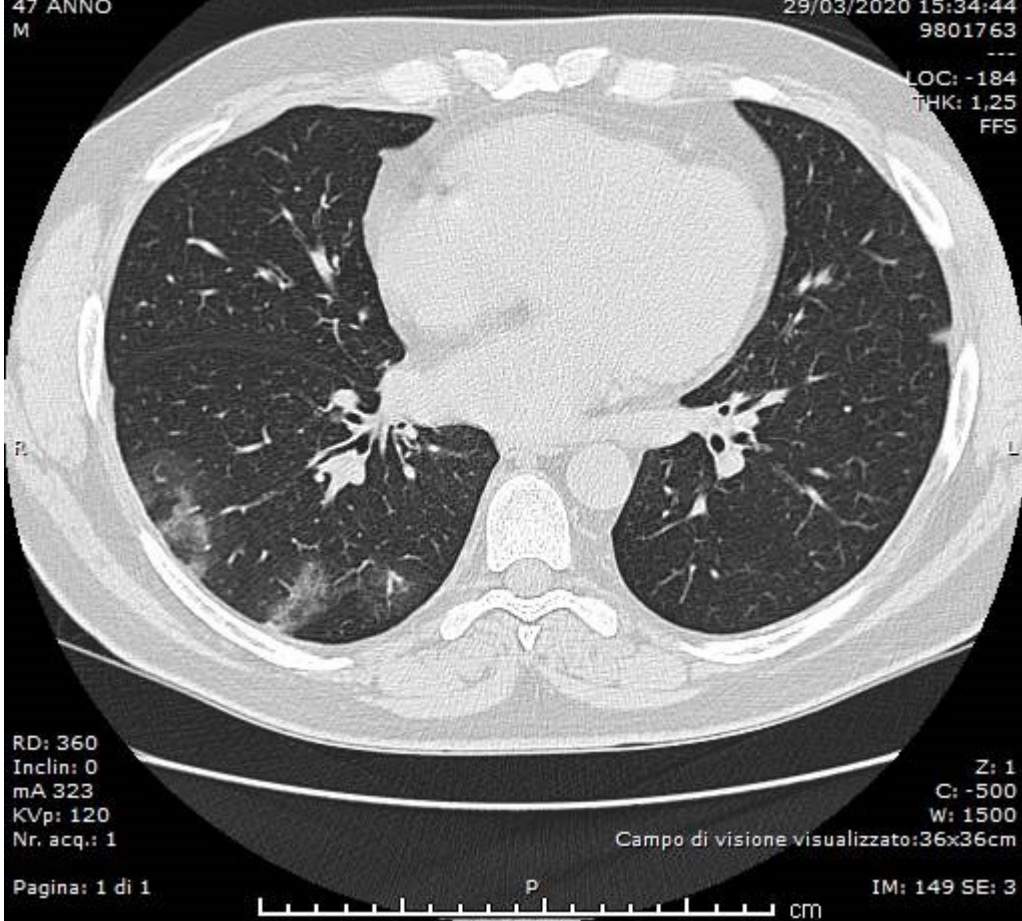

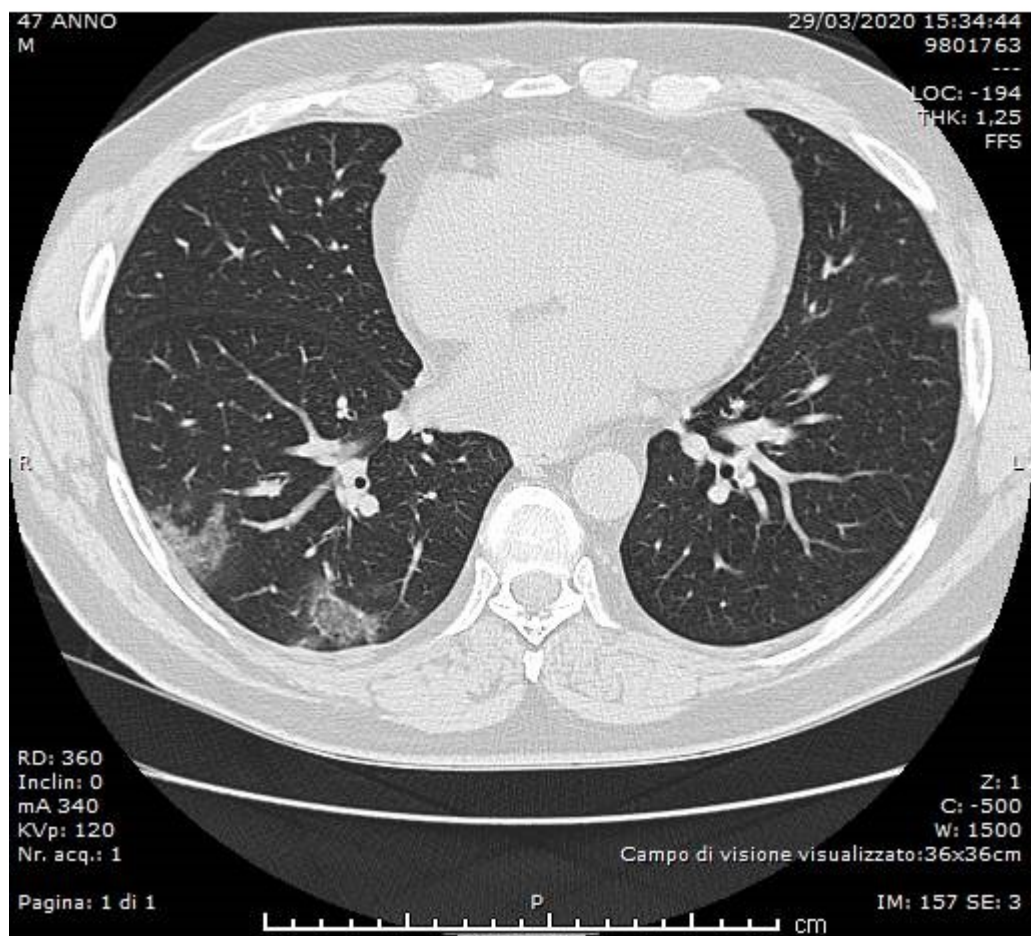

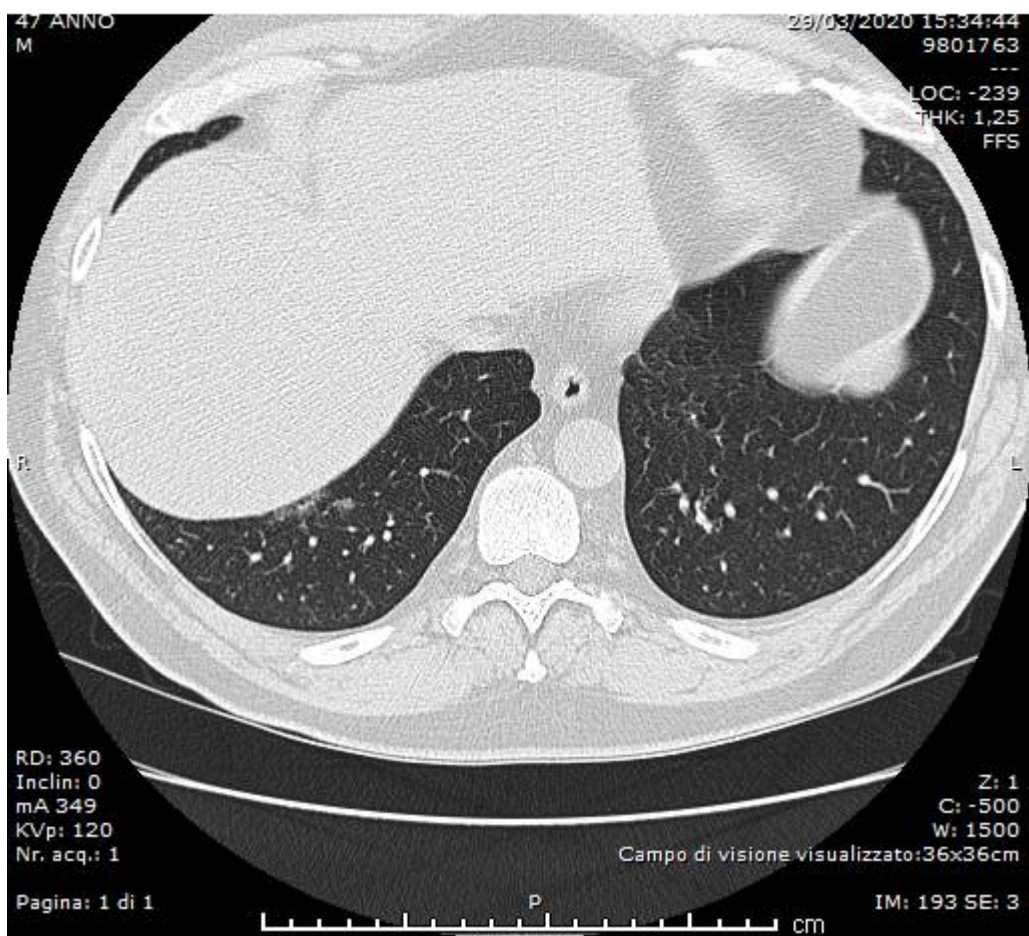

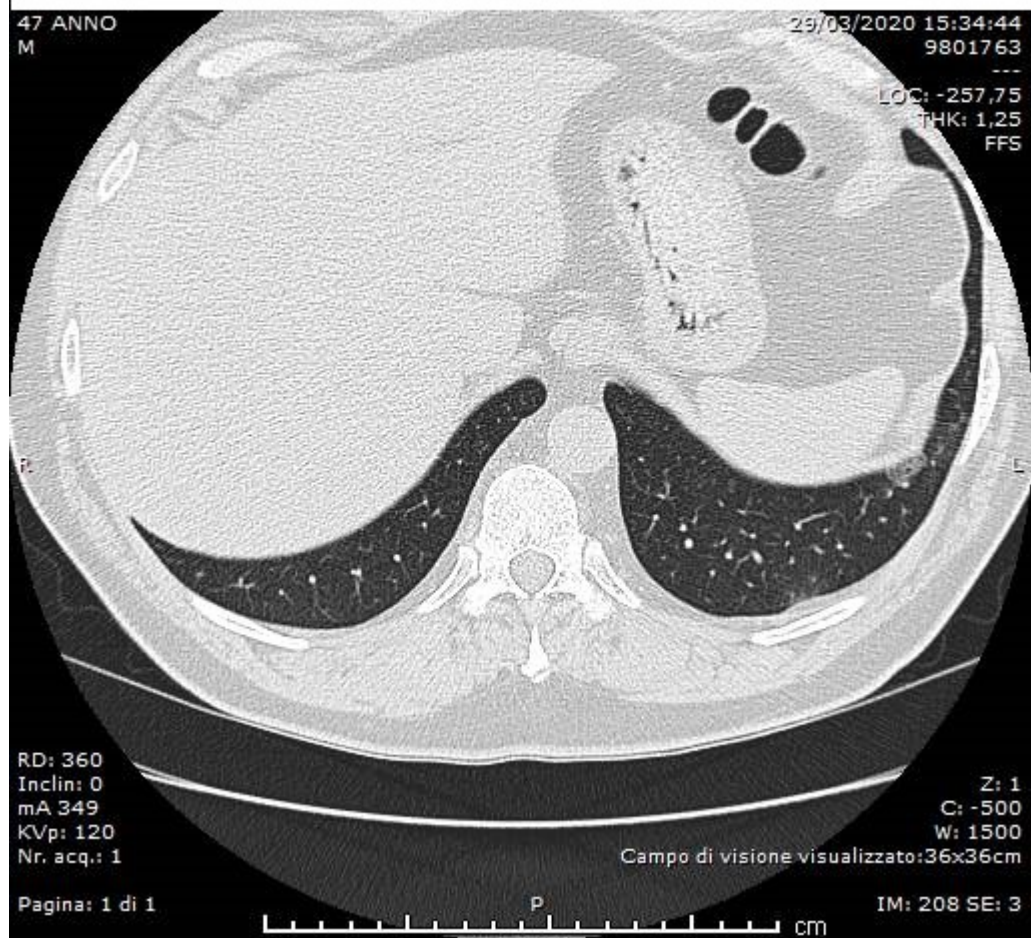

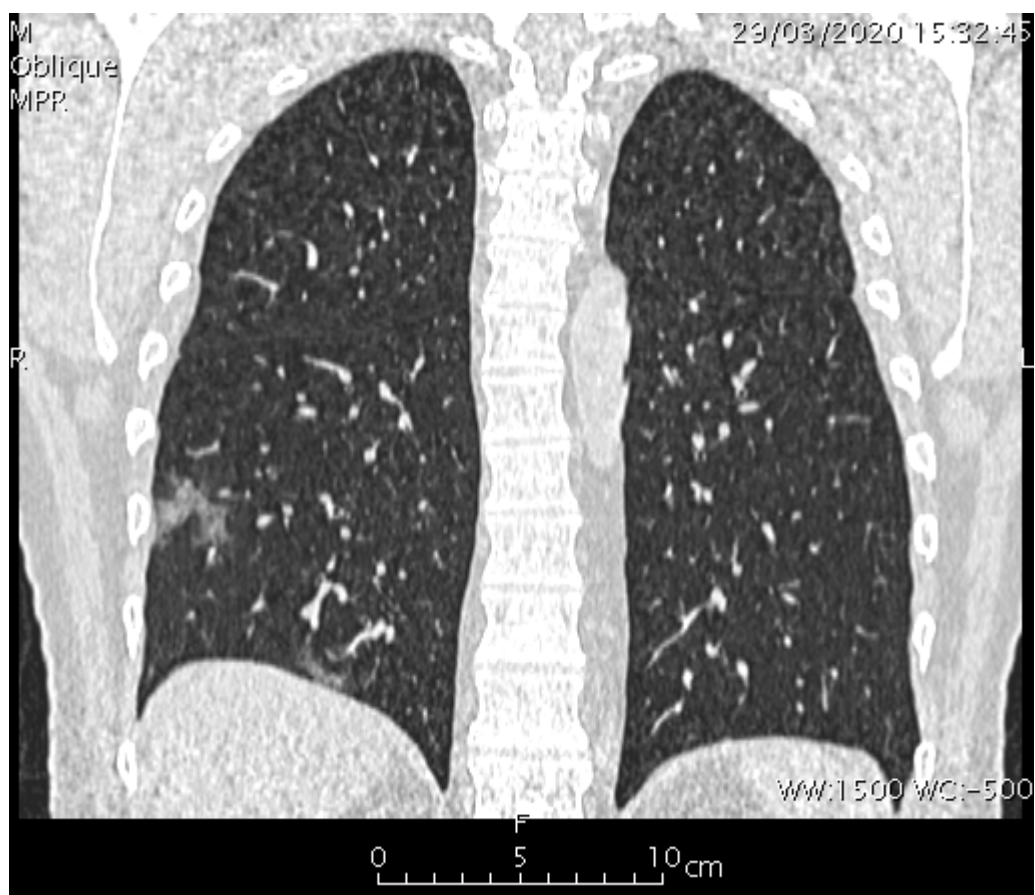

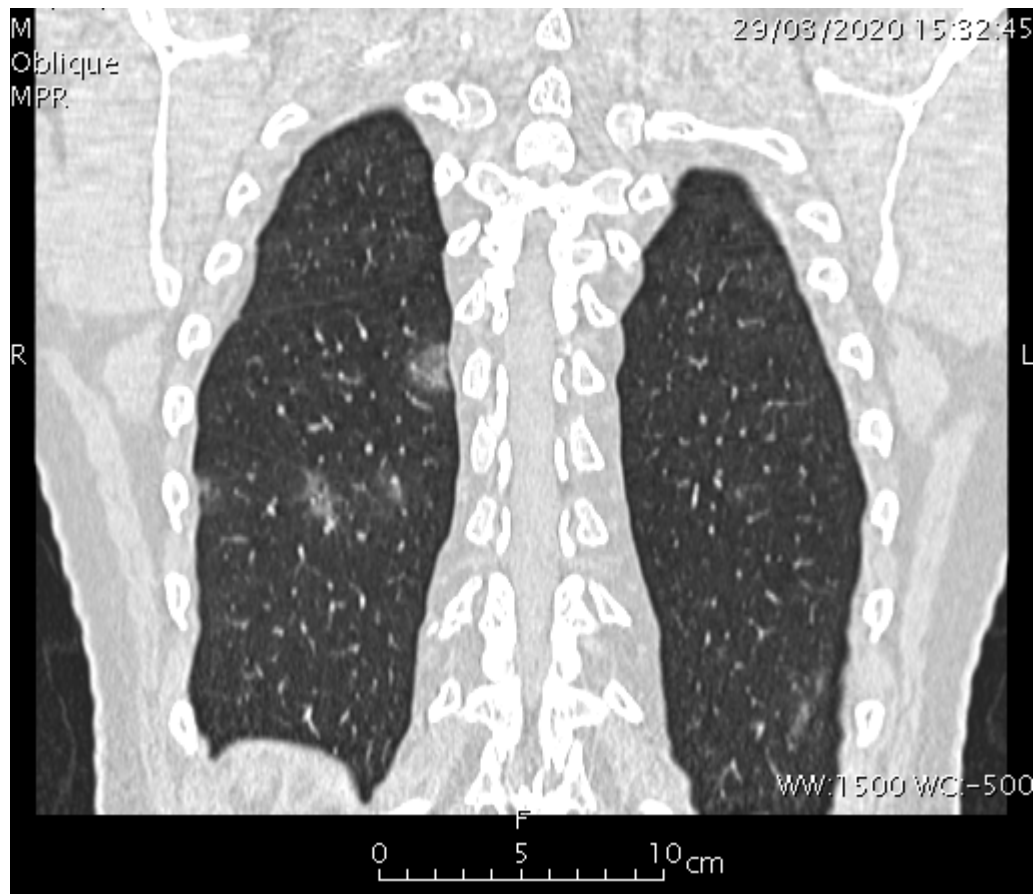

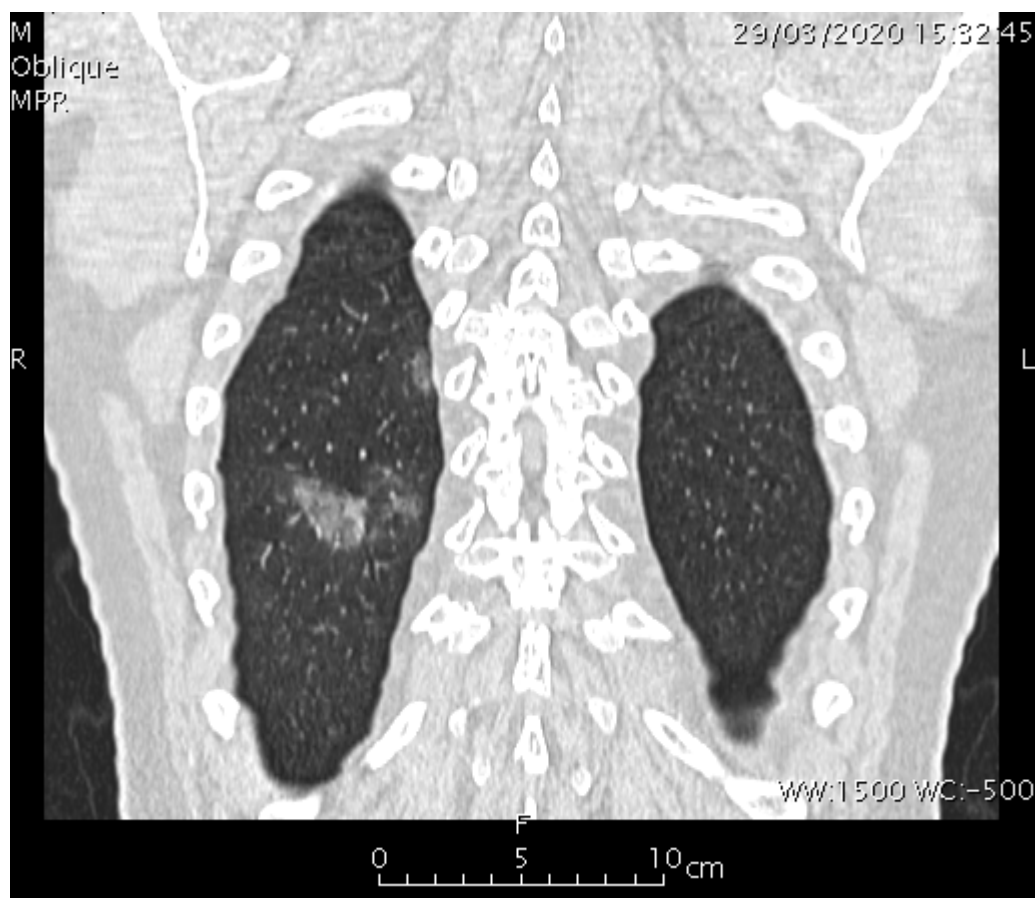

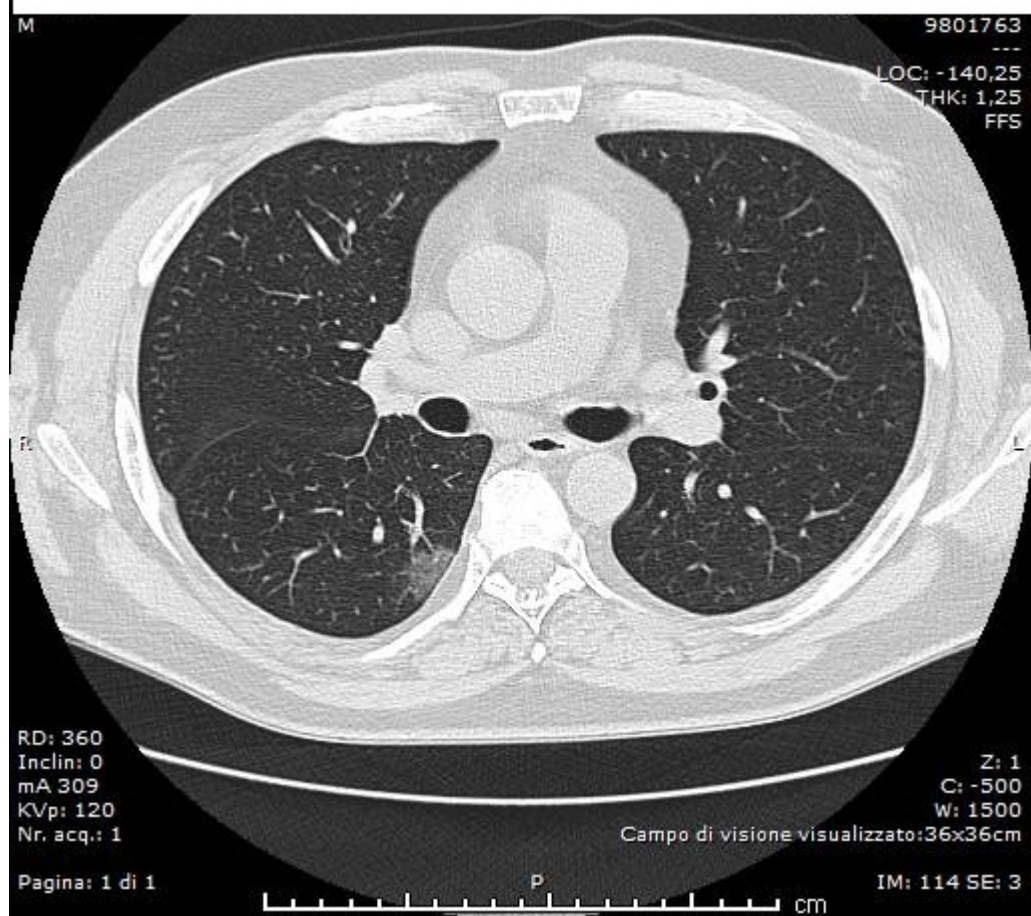

47 ANNO
M

29/03/2020 15:34:44
9801763

LOC: -151,50
THK: 1,25
FFS





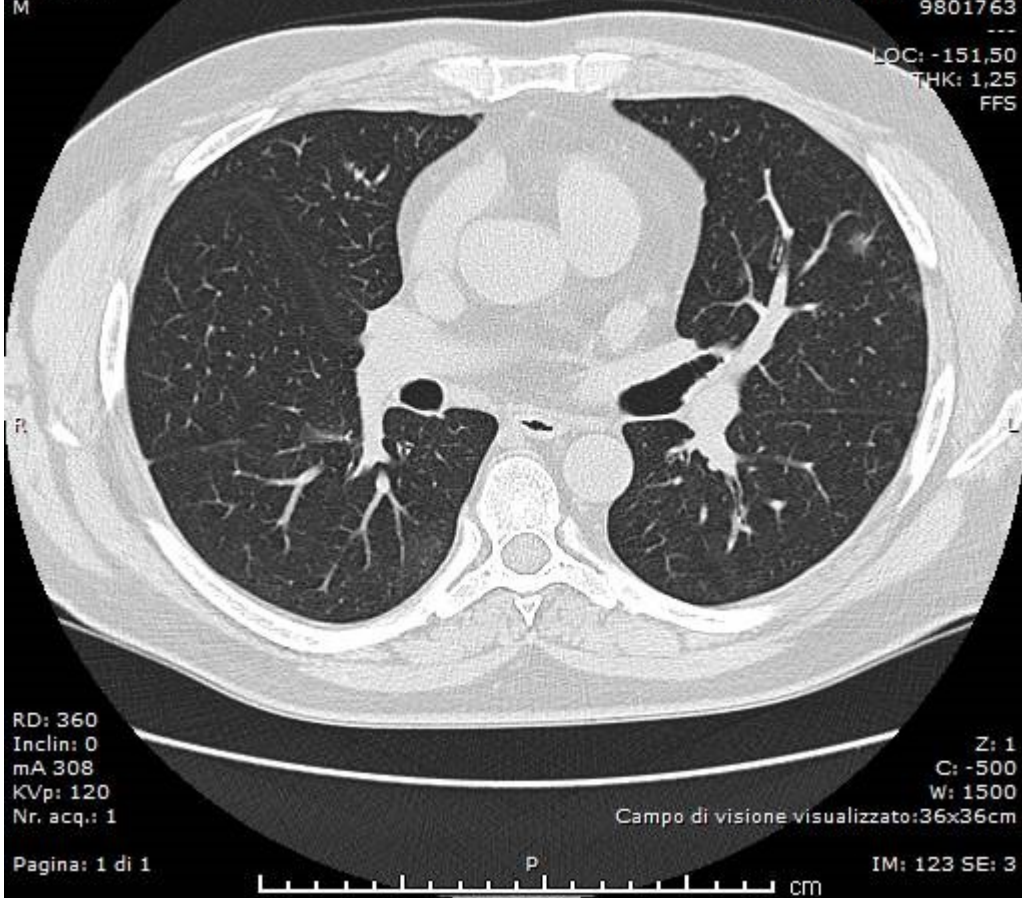

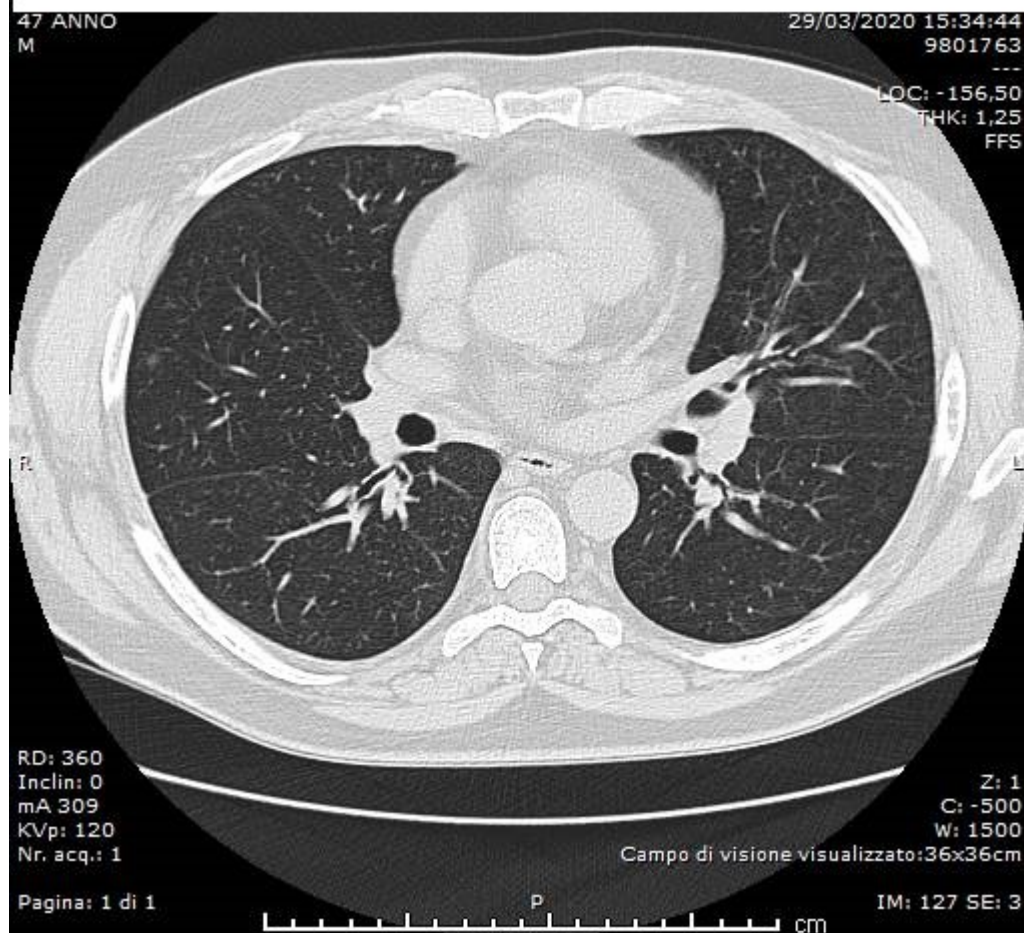

documenta alcuni circoscritti focolai di addensamento parenchimale a vetro smerigliato con associato ispessimento dei setti interlobulari, a distribuzione periferica a carico:

- del segmento superiore, latero-basale e postero-basale del lobo inferiore destro;

- del segmento laterale del lobo medio;

- del segmento latero-basale e postero-basale del lobo inferiore sinistro;

- del segmento anteriore del lobo superiore sinistro.

I rilievi suddescritti sono compatibili con quadro di polmonite interstiziale di natura infettiva in fase iniziale. Il tampone conferma la positività per Covid-19.

Il paziente viene ricoverato presso il reparto di Malattie Infettive del P.O. "G. Jazzolino" di Vibo Valentia, ove viene trattato mediante terapia antivirale e levofloxacin. In data 9/4 viene effettuato esame ecografico polmonare che documenta

assenza di linee B.

Il paziente viene dimesso in data 10/4 per il miglioramento delle condizioni cliniche.